

## 理解度確認テスト・耳科

氏名 \_\_\_\_\_

問1. 写真は犬の耳に対する検査を実施している様子を示す。その記述として最も適切なのはどれか。

- ① 聴力の評価ができる。
- ② 水平耳道のみが観察できる。
- ③ マラセチアなどの真菌を直接観察できる。
- ④ 蝸牛が直接観察できる。
- ⑤ 鼓膜を直接観察できる。



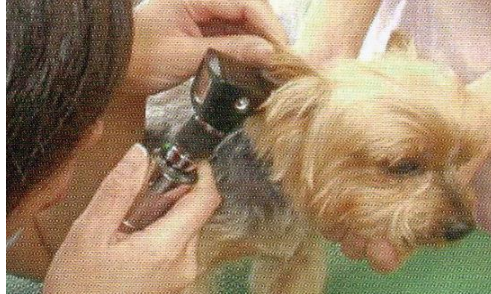

問2. 写真は外耳炎を呈する犬の耳垢の顕微鏡検査で認められたものである。正しいものを1つ選びなさい。

- ① フタトゲチマダニ
- ② イヌハジラミ
- ③ イヌニキビダニ
- ④ イヌツメダニ
- ⑤ ミミヒゼンダニ



問3. 耳の解剖に関する記述として、正しいものを1つ選びなさい。

- ① 内耳のうち、音を感じる器官は前庭である。
- ② 半規管は、平衡感覚に関与している。
- ③ 蝸牛とは、中耳の一部である。
- ④ 耳小骨は、外側からキヌタ骨、アブミ骨、ツチ骨と位置している。
- ⑤ 咽頭につながる耳管は、水平耳道に開口している。

問4. 写真は猫の耳介の病変をウッド灯検査したものである。この皮膚疾患に関する記述として正しいのはどれか。

- ① 蚊が媒介する
- ② 人にも感染する
- ③ アンドロジェンが関与する
- ④ 犬には感染しない
- ⑤ ワクチンで予防できる



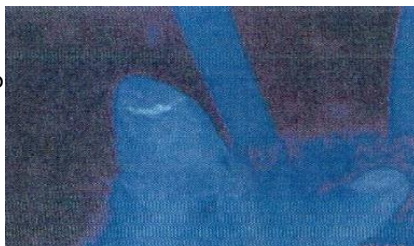

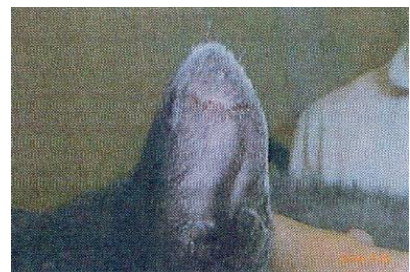

問5. 前庭疾患の症状として誤っているのはどれか

- ① 眼振
- ② 後肢麻痺
- ③ 旋回
- ④ 斜頸
- ⑤ 嘔気

## 理解度確認テスト・耳科 正答

問1. 写真は犬の耳に対する検査を実施している様子を示す。その記述として最も適切なのはどれか。

- ① 聴力の評価ができる。
- ② 水平耳道のみが観察できる。
- ③ マラセチアなどの真菌を直接観察できる。
- ④ 蝸牛が直接観察できる。
- ⑤ 鼓膜を直接観察できる。



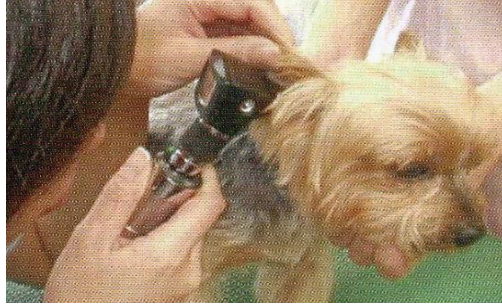

問2. 写真は外耳炎を呈する犬の耳垢の顕微鏡検査で認められたものである。正しいものを1つ選びなさい。

- ① フトゲチマダニ
- ② イヌハジラミ
- ③ イヌニキビダニ
- ④ イヌツメダニ
- ⑤ ミミヒゼンダニ



問3. 耳の解剖に関する記述として、正しいものを1つ選びなさい。

- ① 内耳のうち、音を感じる器官は前庭である。
- ② 半規管は、平衡感覚に関与している。
- ③ 蝸牛とは、中耳の一部である。
- ④ 耳小骨は、外側からキヌタ骨、アブミ骨、ツチ骨と位置している。
- ⑤ 咽頭につながる耳管は、水平耳道に開口している。

問4. 写真は猫の耳介の病変をウッド灯検査したものである。この皮膚疾患に関する記述として正しいのはどれか。

- ① 蚊が媒介する
- ② 人にも感染する
- ③ アンドロジェンが関与する
- ④ 犬には感染しない
- ⑤ ワクチンで予防できる



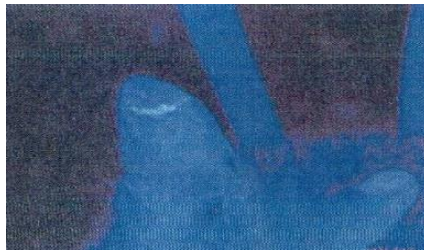

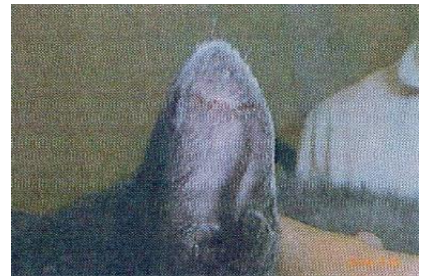

問5. 前庭疾患の症状として誤っているのはどれか

- ① 眼振
- ② 後肢麻痺
- ③ 旋回
- ④ 斜頸
- ⑤ 嘔気